ELEKTROKARDIOGRAFIE

EKG

Zpracovala: Ivana Škraňková





EKG?

Co je to?

Co lze zjistit?

*Kde se bere křivka EKG?
Elektrokardiografie?
Jak to měřit?*

Jak přečíst EKG záznam?



PŘEVODNÍ SYSTÉM SRDEČNÍ



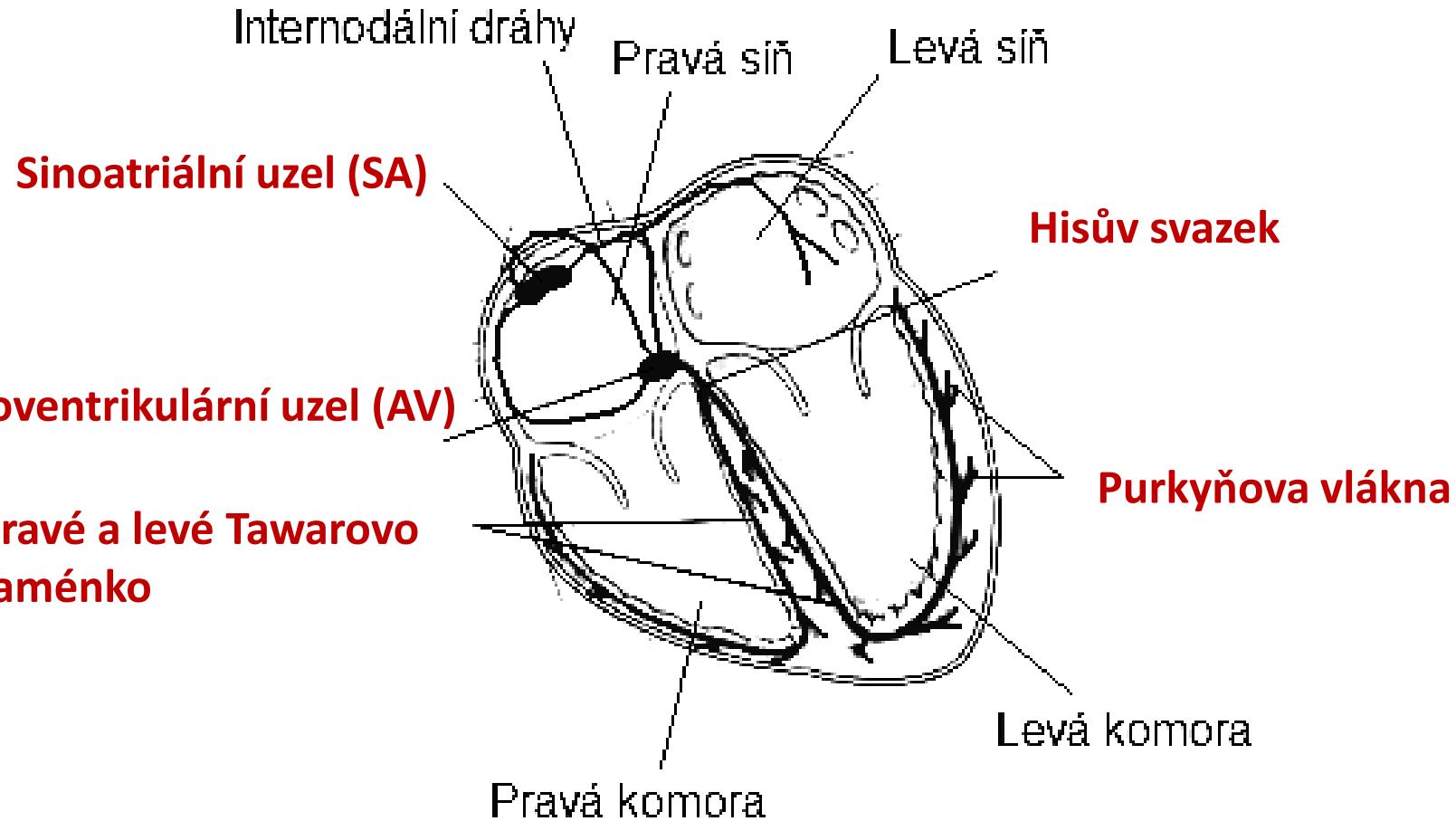

- EKG poskytuje záznam ***srdeční aktivity***
- je grafickým záznamem ***elektrických potenciálů*** a jejich změn v srdci
- podává informace vycházející z ***převodního systému srdečního***

http://www.wikiskripta.eu/images/thumb/0/0b/ECG_Principle_fast.gif/300px-ECG_Principle_fast.gif

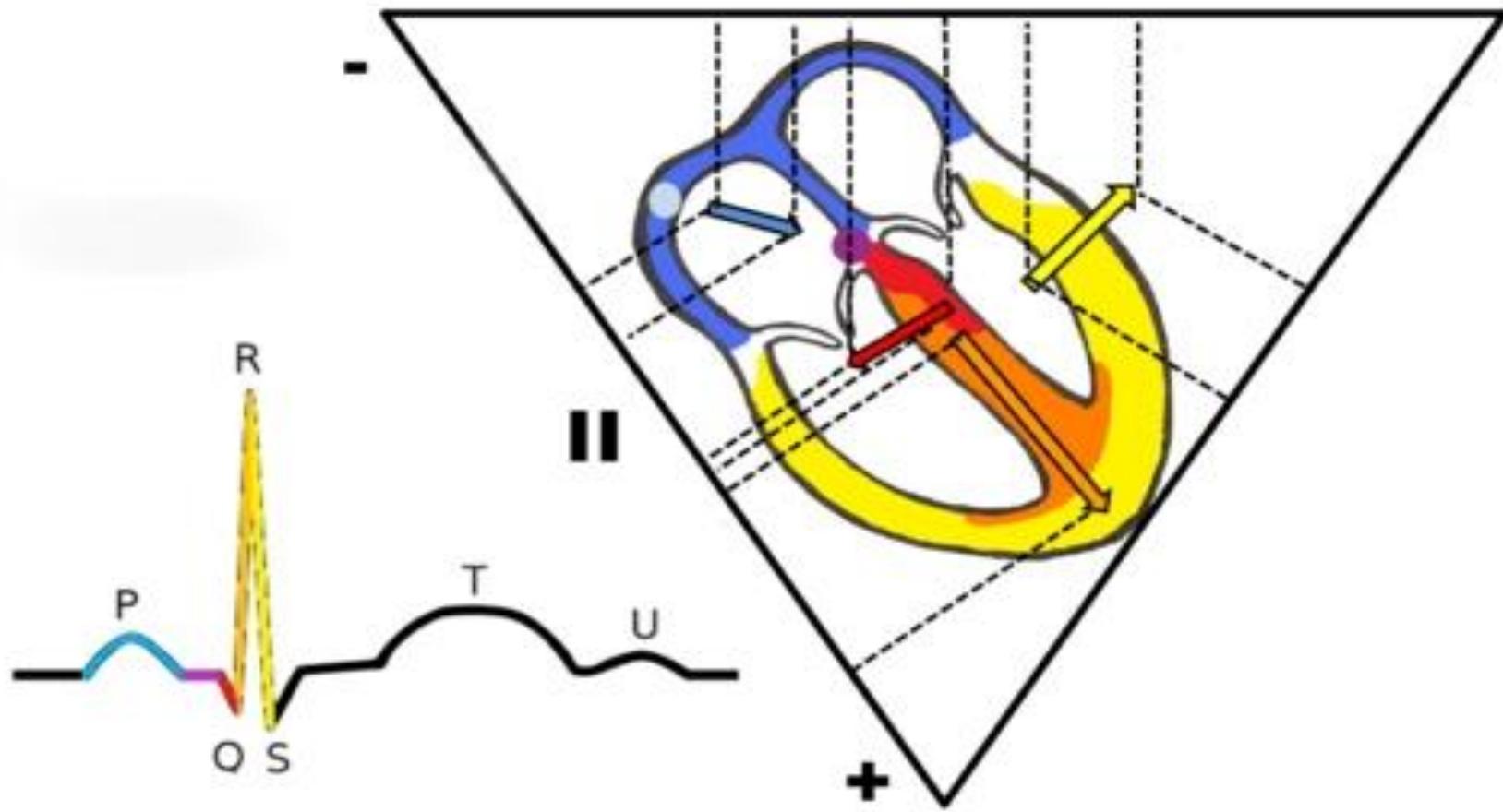

EKG křivka je promítnutím šíření **vzruchové vlny** (**elektrického potenciálu**) jednotlivými částmi srdce skrze převodní systém srdeční, a to **ze síně, přes komory, do komorové svaloviny**.



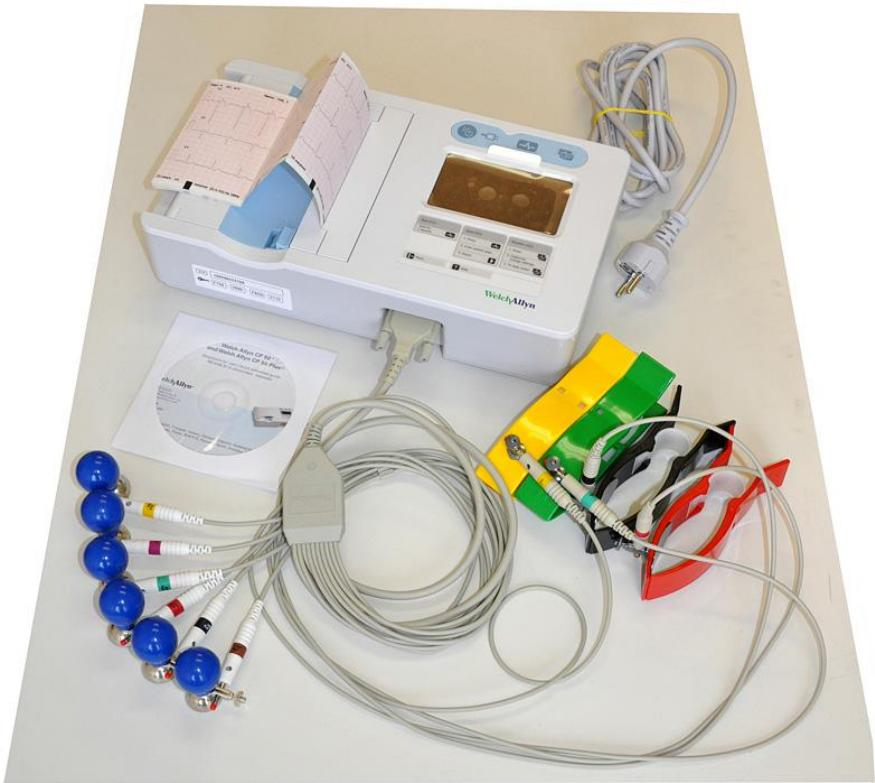

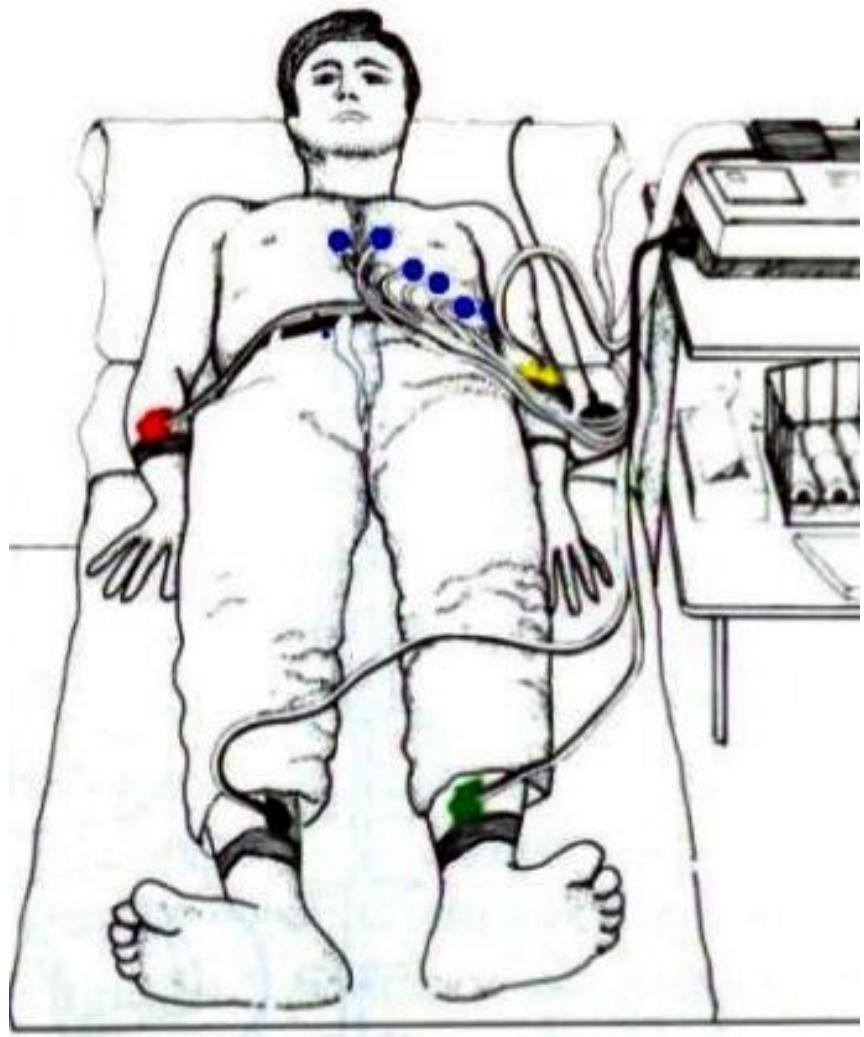

EKG měříme pomocí *elektrokardiografu*,
měřením získáme *elektrokardiogram*.



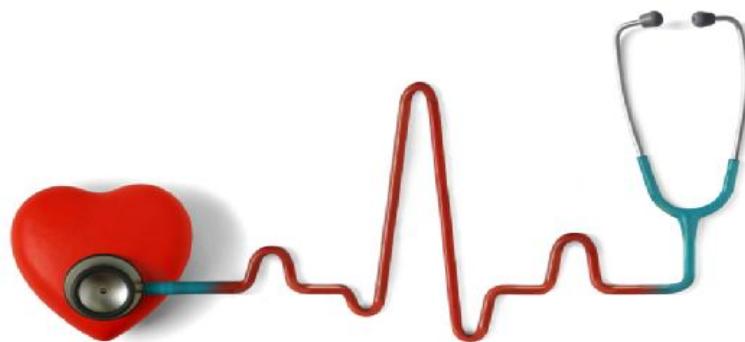

Celkem 12 svodů

Einthovenovy

Goldbergerovy

Hrudní



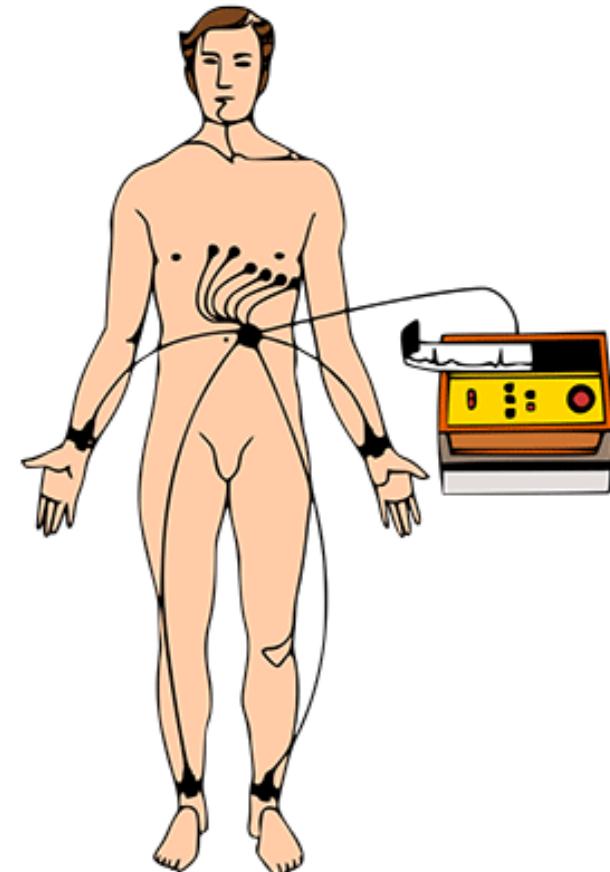

EINTHOVENŮV TROJÚHELNÍK

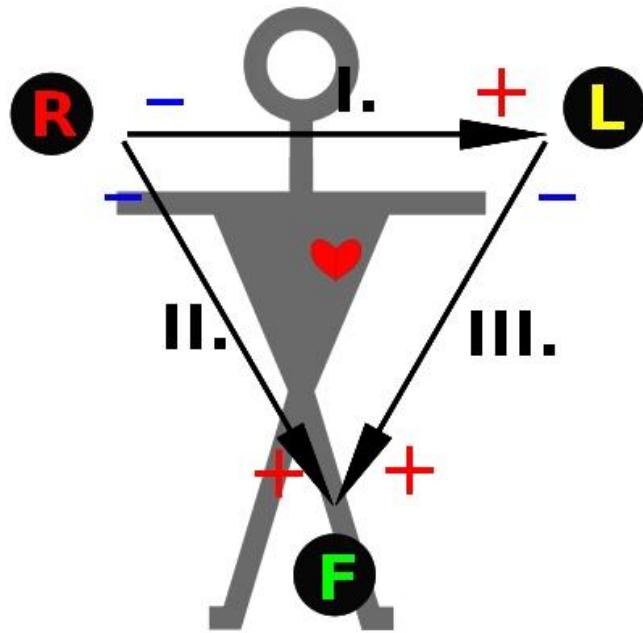

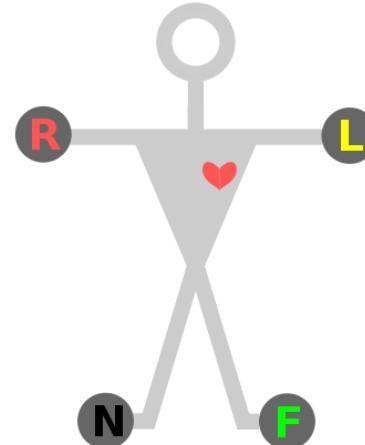

- **Einthovenovy svody**
- 3 svody I, II, III
- *bipolární* zapojení elektrod



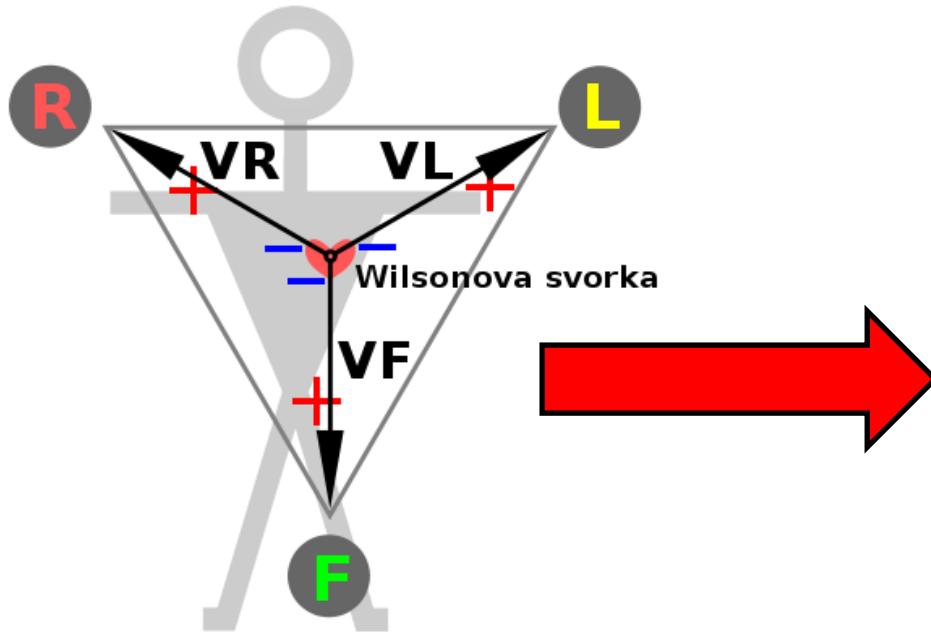

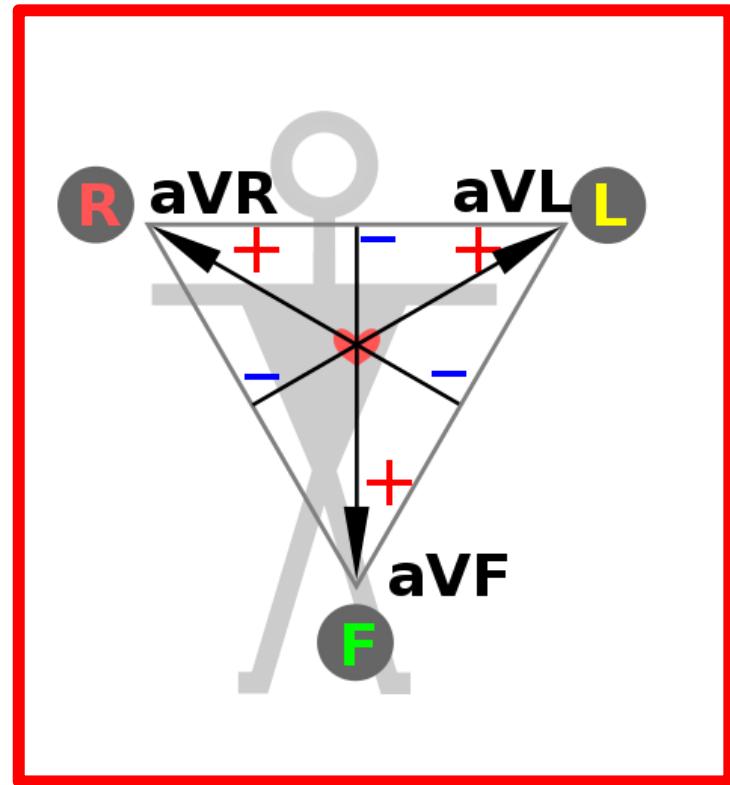

Wilsonovy svody

- **Goldbergerovy svody**
- 3 svody aVR, aVL, aVF
- *unipolární* zapojení elektrod



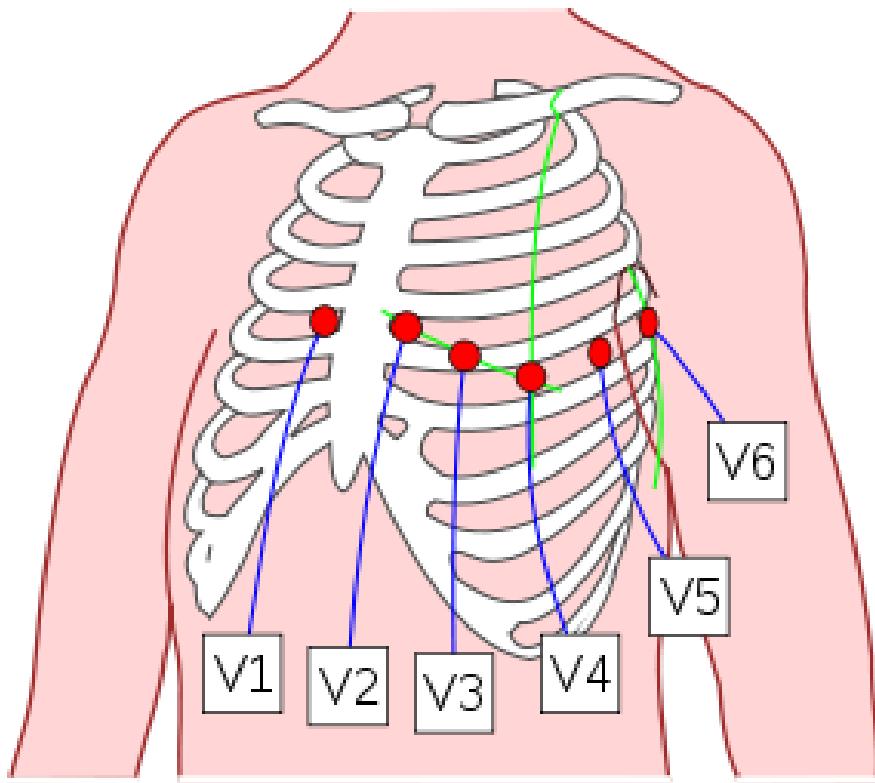

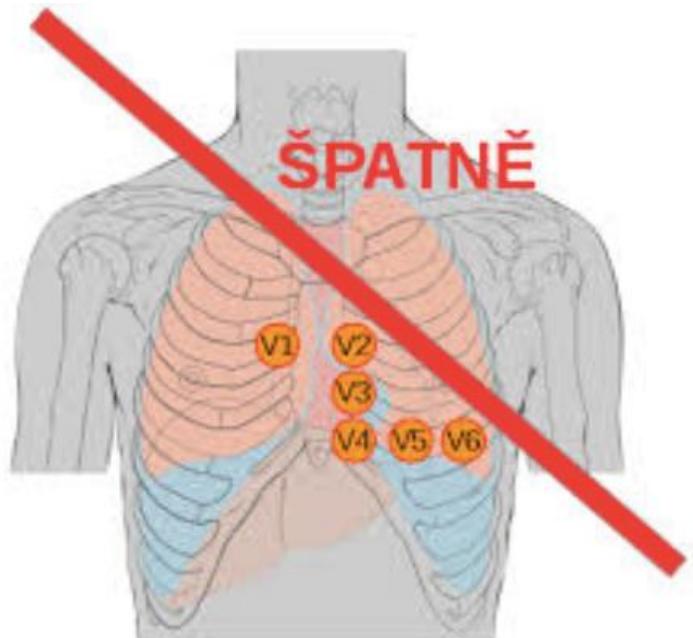

- **Hrudní svody**
- 6 svodů $V_1 - V_6$
- *unipolární* zapojení elektrod

12ti svodové EKG:

Einthovenovy
svody

Golbergerovy
svody

Hrudní svody

3 svody

I, II, III

bipolární zapojení

frontální rovina

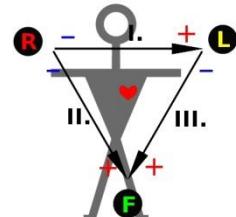

3 svody

aVR, aVL, aVF

unipolární zapojení

frontální rovina

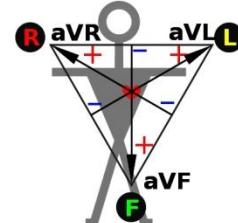

6 svodů

V1 - V6

unipolární zapojení

transverzální rovina

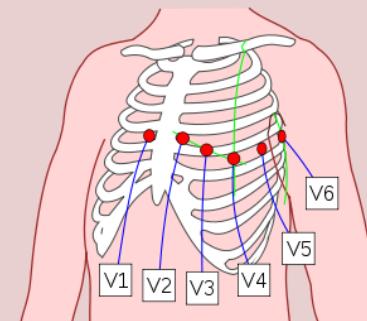

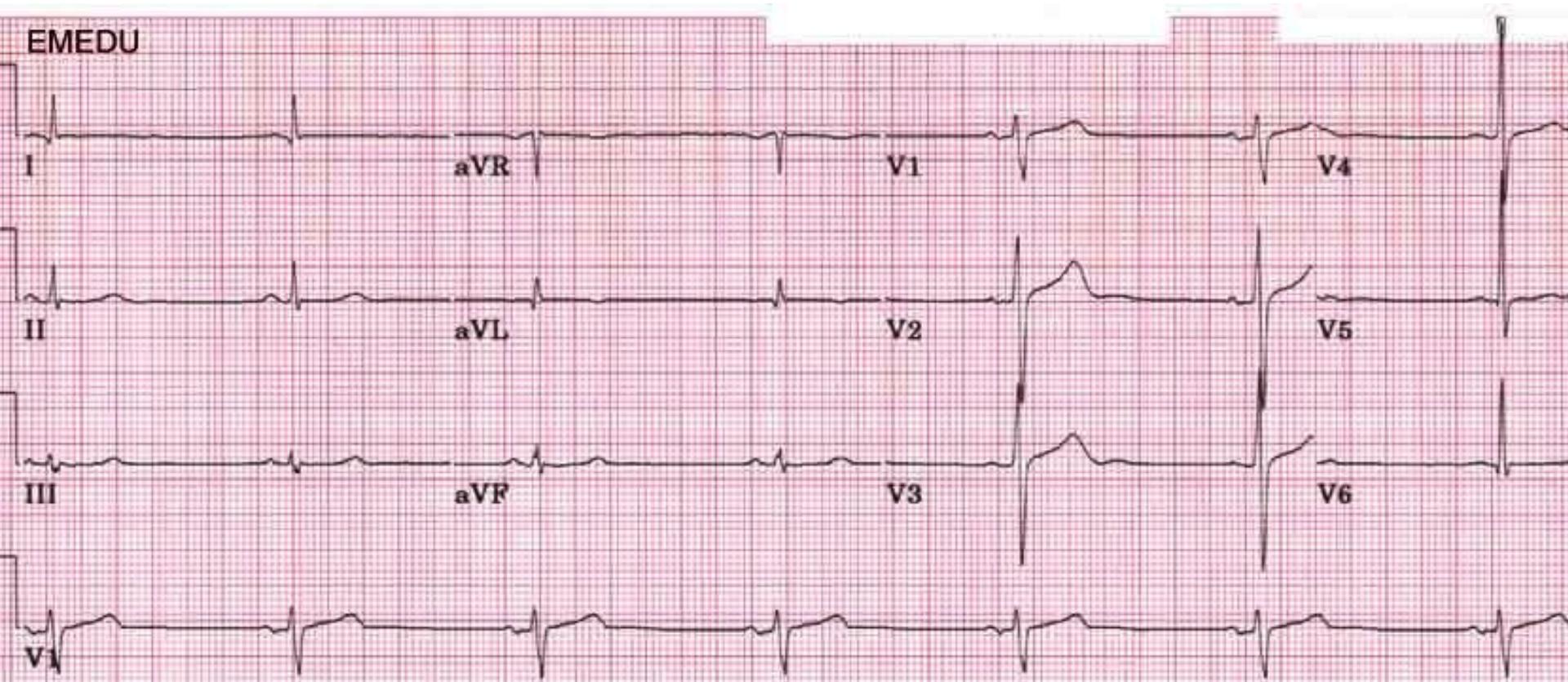

Sinusová bradykardie

EKG křivka





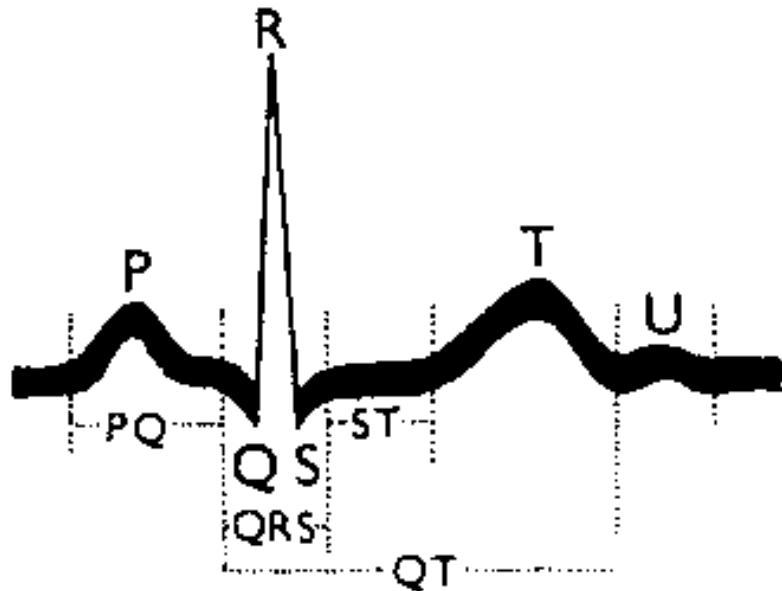

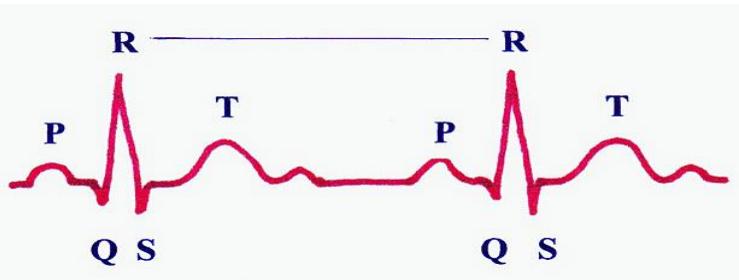

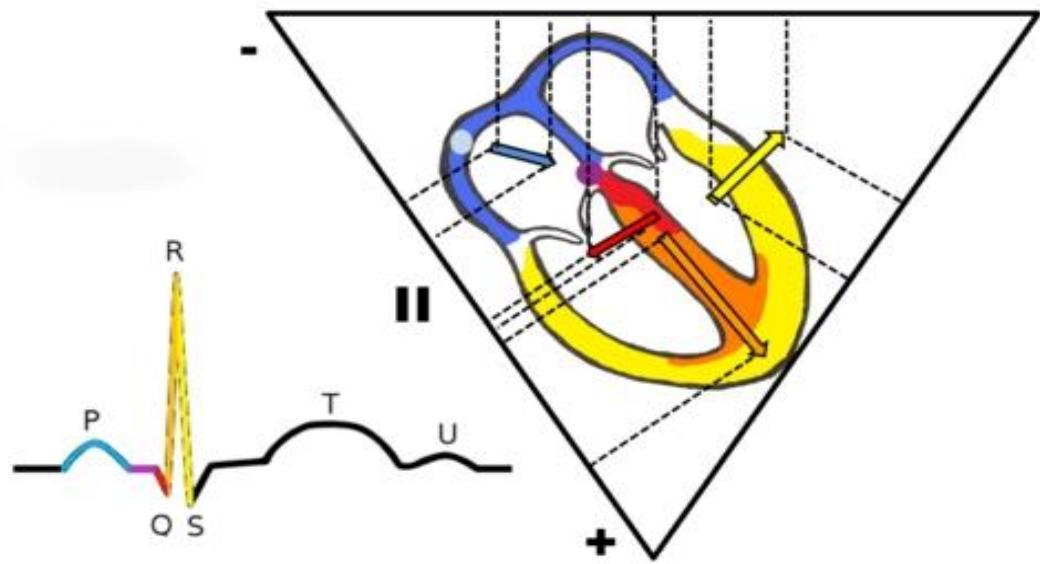

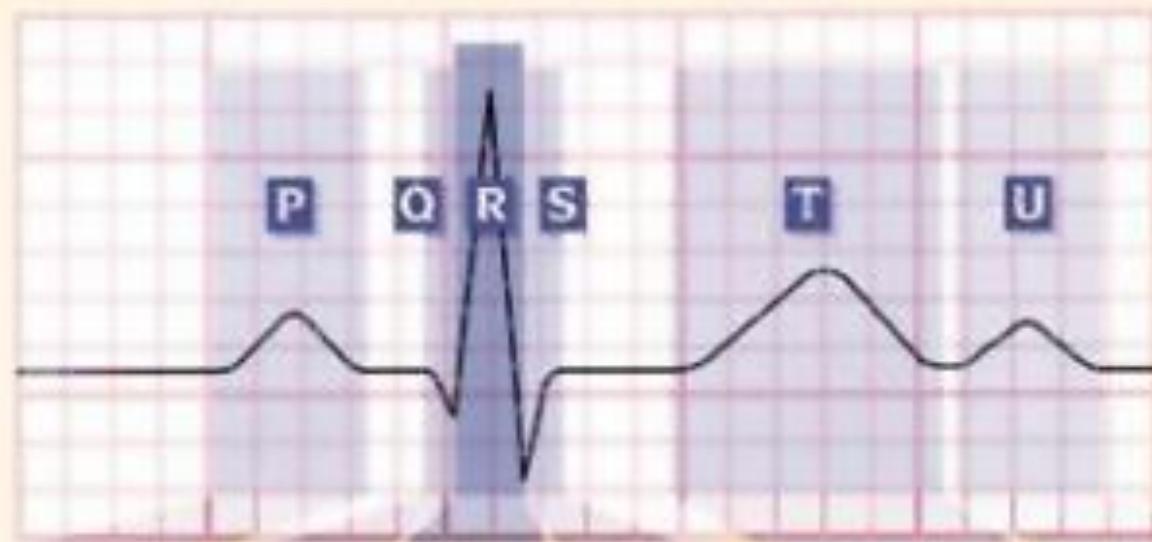

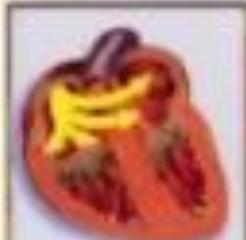

Excitace
síni



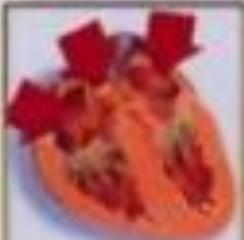

Systola
síni



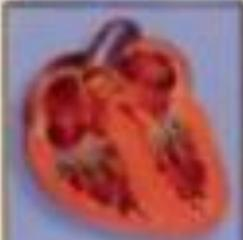

Diastola
síni



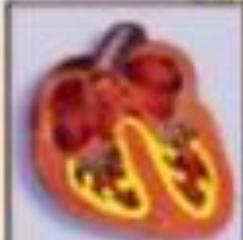

Excitace
komor



Systola
komor



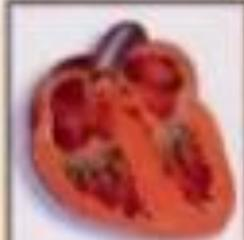

Diastola
komor

Akutní stadium Subakutní stadium

H O D I N Y

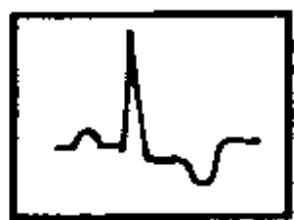

D N Y



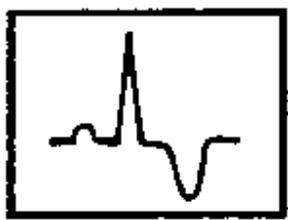

Chronické stadium

M E S f C E



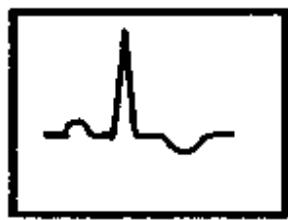

R O K Y



Infarkt myokardu

PRAKTIČKÁ ČÁST

- 1. Měření srdeční aktivity**

- 2. Popis EKG křivky**

- 3. Výpočet srdeční frekvence**



(25mm/s)



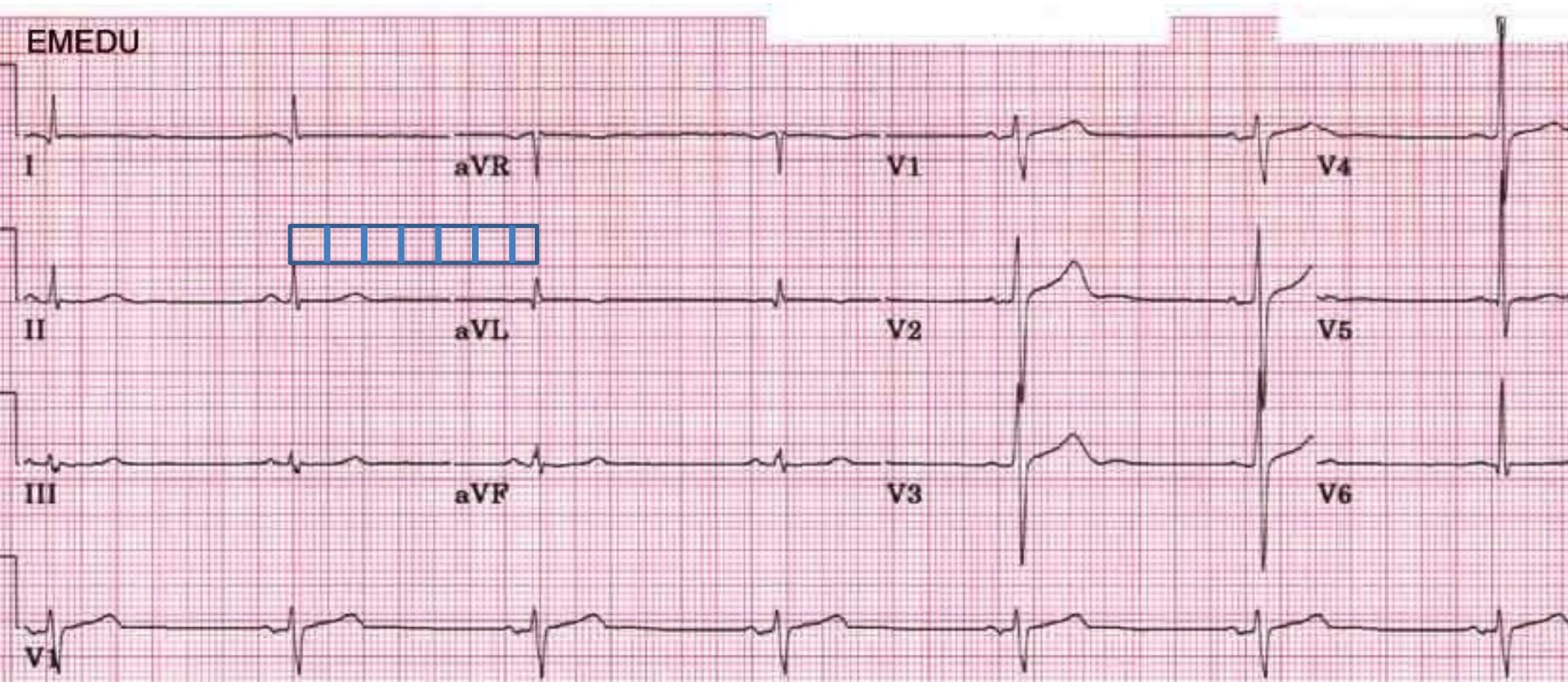

Sinusová bradykardie

Jak vypočítat frekvenci z EKG „kostičkovaného“ papíru?

300 / počet velkých čtverců mezi intervalom R-R (dvěma komplexy QRS)

(př.: frekvence: $300/7=45$ tepů za minutu)

Počet QRS komplexů za jednotku času převedeno na minutu
(přímá úměra)

